پنهان و پیدا با سی تی اسکن مولتی اسلایس

■ دکتر زهرا رضایی - رادیولوژیست، مسئول فنی بخش سی تی اسکن مرکز تصویربرداری پرتو طب آزما

۱. تومور نکروتیک اگزوفیتیک سیگموئید در بیمار مسن با خونریزی گوارشی.



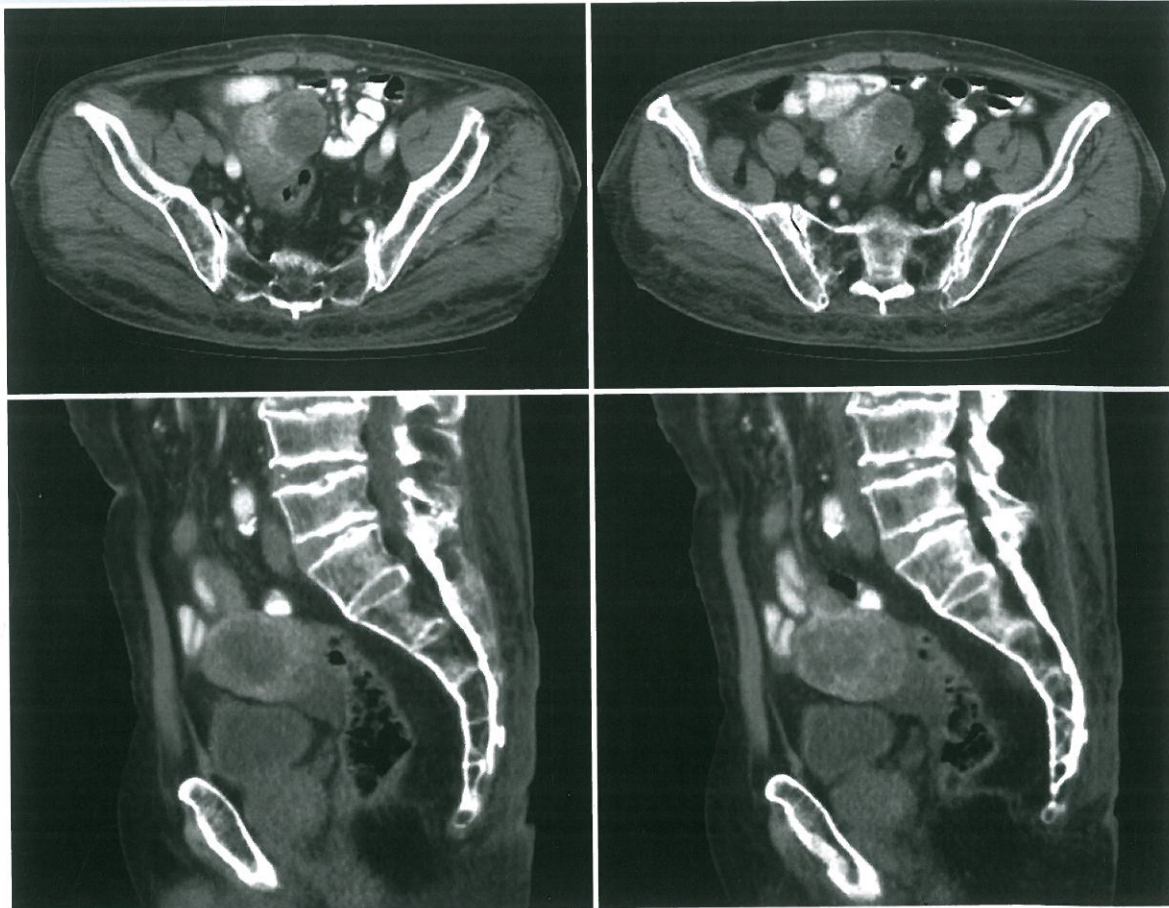

۲. ضایعات متعدد کبد که در مقاطع کروئال بهتر از آگزیاال دیده می‌شوند.



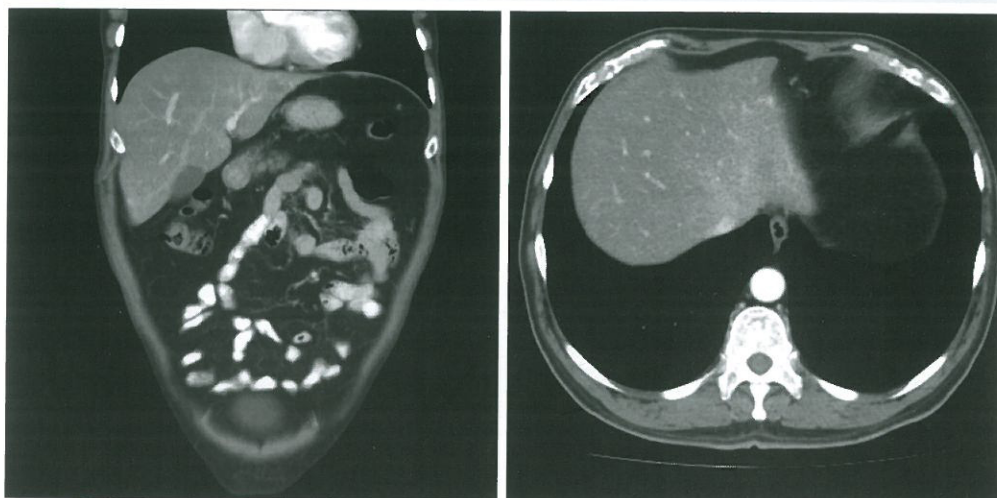

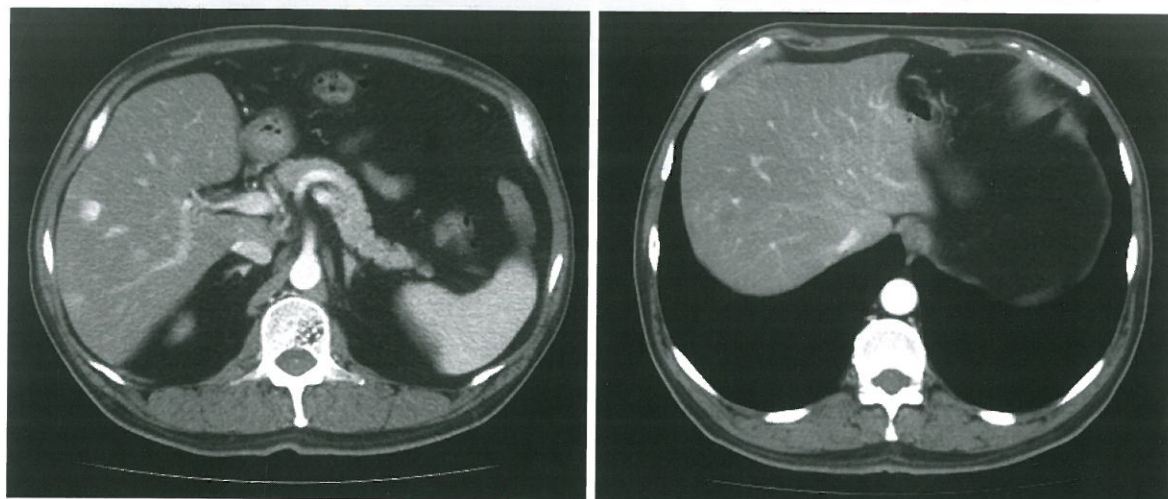

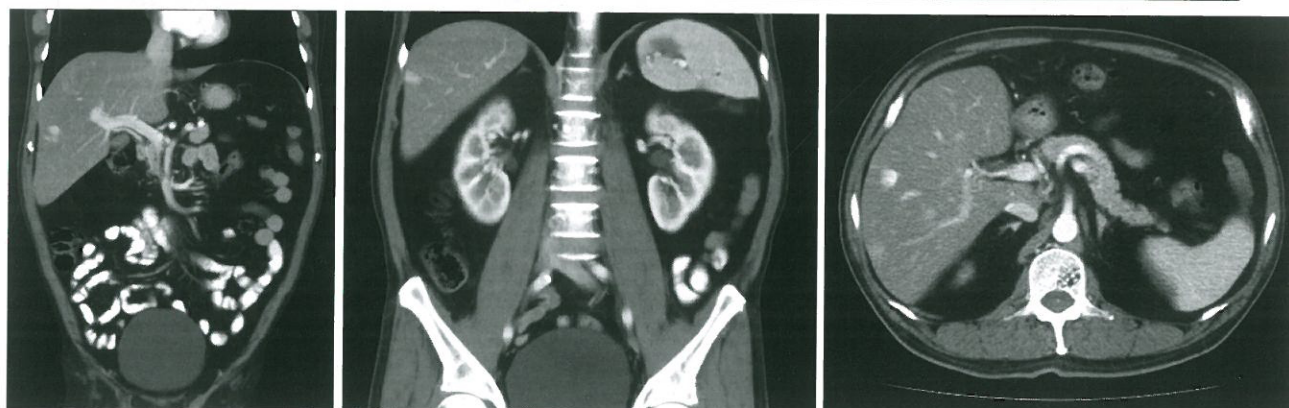

۳. بیمار ۸۷ ساله ، کانسر خم کبدی با انتشار لوکال ، تنگی لومن و اتساع پروگزیمال آن

